



Dre Helaine Haltrecht  
DMV, CVA

## Deux cas de mastocytome chez des chiens traités en acupuncture et avec suppléments naturels

### Premier cas

Tobby un Labrador mâle, castré, est diagnostiqué à l'âge de 4 ans avec un mastocytome grade IV, sur la patte arrière et sur la cuisse médiale. La masse est enlevée chirurgicalement et le nodule lymphatique inguinale est excisé. Un traitement avec chimiothérapie est recommandé, mais décliné par la propriétaire. Un pronostic sombre est donné par l'oncologue, soit 2 à 6 mois de survie.

Suite à ce pronostic, la propriétaire recherche un traitement alternatif.



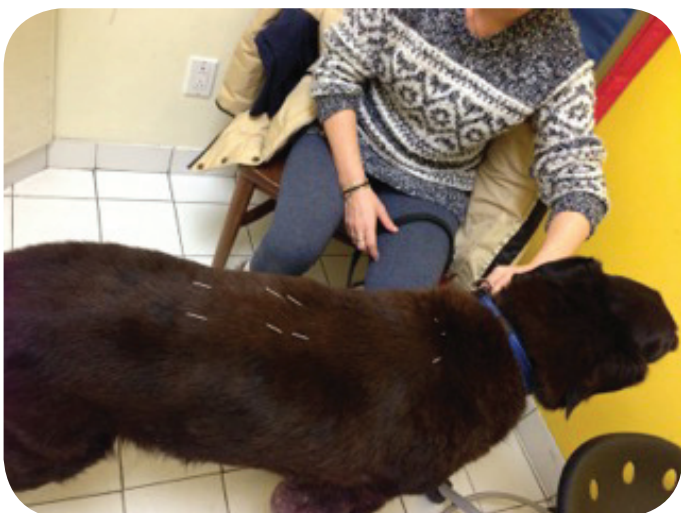

Nous entamons donc des traitements en acupuncture une fois par semaine pendant quatre semaines et ensuite, aux deux semaines.

Le but de l'acupuncture dans ce cas est la stimulation de système immunitaire, pour aider à combattre le cancer, le contrôle de la douleur relié aux tumeurs, et une stimulation de l'appétit étant donné les effets antinauséux de l'acupuncture. Un traitement avec différents suppléments naturels est aussi commencé :

- des herbes chinoises pour leurs effets anticancéreux et immunostimulants;
- des oméga 3 à haute dose;
- des champignons médicinaux, pour leurs effets immunostimulants;
- un supplément vitaminique pour ses effets antioxydants;
- changement de nourriture pour une diète équilibrée et cuite maison.

Tobby reçoit aussi des médicaments prescrits par l'oncologue, du prednisone et du benadryl.

### Résultat

Après six mois de traitement, Tobby va bien. Il est retourné voir l'oncologue pour un suivi, et celui-ci le déclare en rémission!

Les médicaments (prednisone et benadryl) sont donc interrompus. Les suppléments naturels et les traitements en acupuncture une fois par mois sont maintenus. Cinq ans plus tard, Tobby est toujours en vie!

## Deuxième cas

Une propriétaire, originaire du Vénézuéla présente sa chienne Aisha, une Labrador mélangé, opérée, de 8 ans qui a des antécédents de mastocytome sur la patte, qui fût enlevé deux ans auparavant.

Lorsqu'elle s'est présentée avec Aisha, celle-ci avait trois nouvelles masses sur la peau soient sur la tête, sur une patte et le flanc.



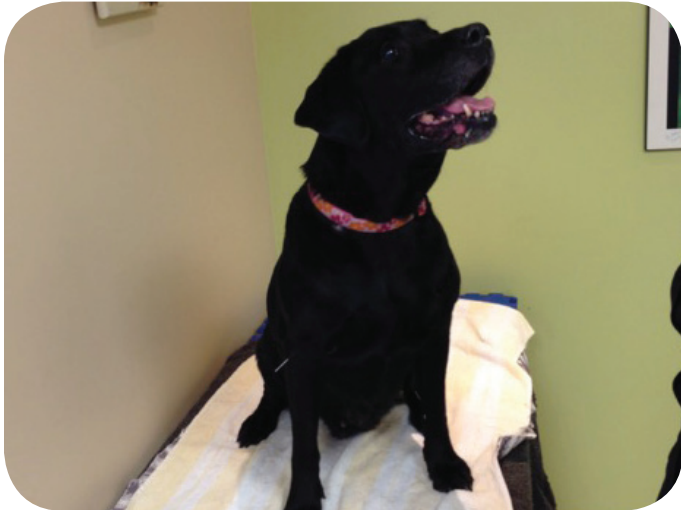

La chienne est référée en oncologie et un diagnostic de mastocytome cutané multiple, grade III avec métastases (le nodule poplité est impliqué), est posé. Le pronostic est réservé à sombre. La chirurgie et la chimiothérapie sont refusées par la propriétaire. Elle décide plutôt de se tourner vers un traitement alternatif.

Une approche similaire au cas de Toby est donc proposée. Pour Aisha, les herbes chinoises et la nutrition sont individualisées.

L'oncologue lui prescrit des médicaments (prednisone et benadryl). Après 3 mois, le benadryl est interrompu. Par contre, le prednisone sera maintenu à très petite dose pendant plusieurs années, et par la suite arrêté.

## Résultat

Aisha est toujours en vie et a maintenant 12 ans. À ce jour, elle prend toujours des suppléments naturels et des herbes chinoises.

## Conclusion

En faisant référence à ces deux cas de mastocytome, nous pouvons constater qu'il est possible d'offrir aux clients une approche plus naturelle, parfois palliative, lorsque les soins occidentaux avec oncologue sont déclinés soit pour des raisons financières, soit pour des raisons de préférences personnelles.

Pour plus d'informations concernant ces 2 cas ou pour en savoir davantage sur le service d'acupuncture et soins holistiques au Centre vétérinaire DMV, n'hésitez pas à communiquer avec Dre Helaine Haltrecht.



Contactez-moi !

Dre Helaine Haltrecht  
DMV, CVA

514 633-8888 poste 222  
hhaltrecht@centredmv.com